

Red de geïnfecteerde immature permanente tand!

- ▶ Man/vrouw 6-25 jaar
- ▶ Immature wortelwanden & open apex
- ▶ Infectie door trauma, cariës, dens in/evaginatus, ...
- ▶ Te behouden (tot liefst volledige skelettale groei) mits de adequate endodontische behandeling (apexificatie/revitalisatie).

Voor advies: mail naar Nastaran.Meschi@med.kuleuven.be (in het kader van een doctoraatsproject)

Voor doorverwijzing: mail naar Megabite & C-endo



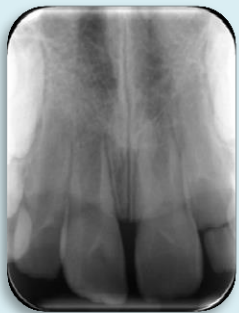

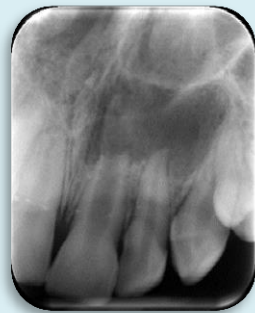

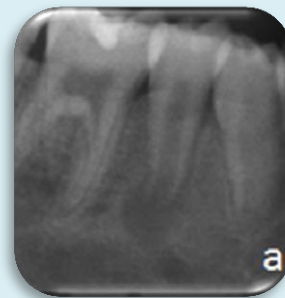

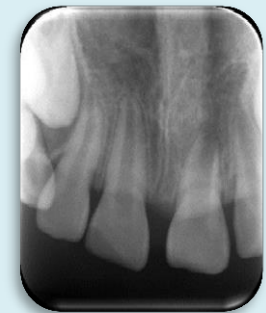

APEXIFICATIE



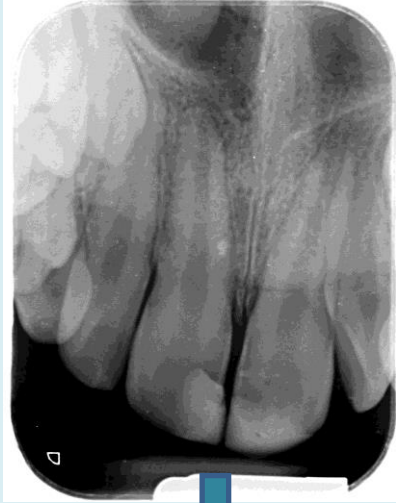

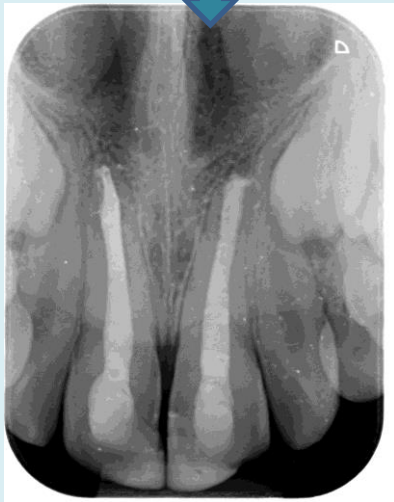

REVITALISATIE



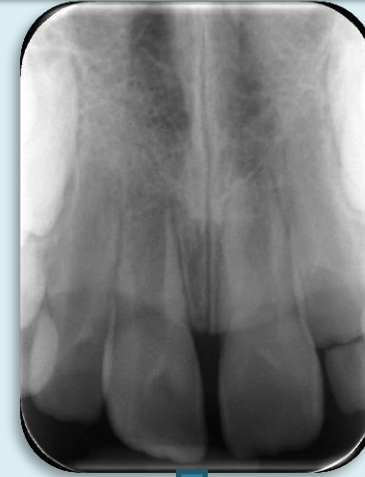

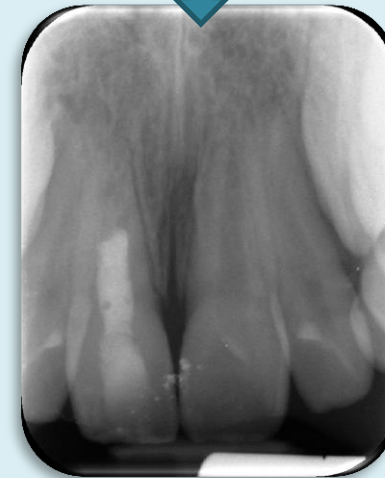

TRAUMA

APEXIFICATIE



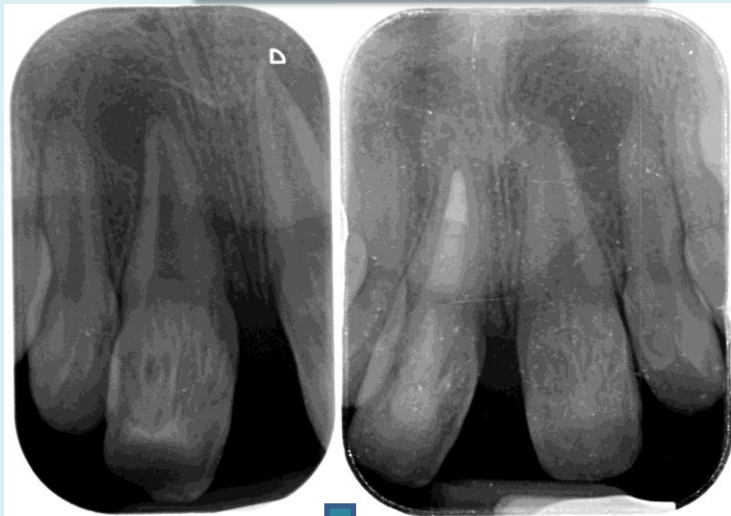

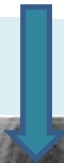

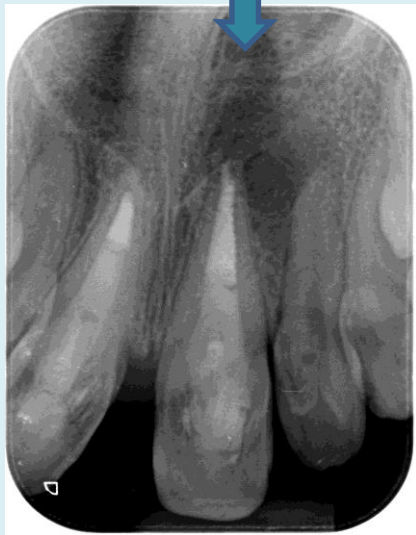

REVITALISATIE



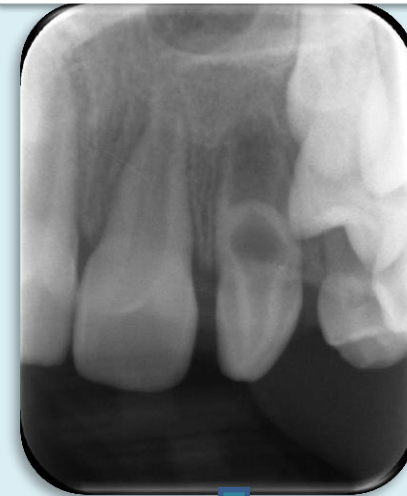

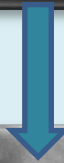

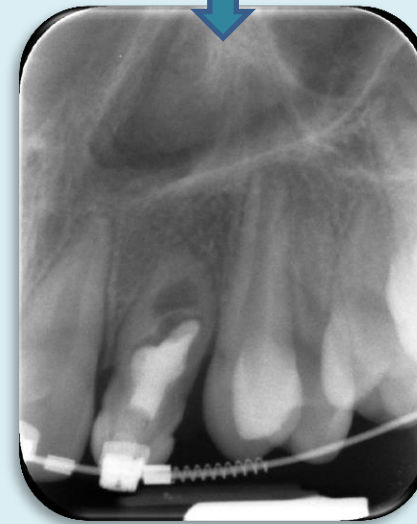

INVAGINATIE